Clínica Veterinaria Universitaria Humboldt

Datos del Propietario

Identificación:	890001639-1
Nombre:	DEPARTAMENTO DEL QUINDIO 2026
Teléfono:	6067359918
Dirección:	CL 20 13 22 ED GOBERNACION

Datos del Paciente

Nombre	Especie	Raza
TEO GONZALES-LA TEBAIDA QUINDIO	Felino	D.S.H
Edad	**Peso**	**Sexo**
11 años, 1 meses y 21 dias	7.00 KG	Macho

Historia Clínica #1175

Fecha: 2026-04-08 18:08:24

Nota de Evolución

EVOLUCIÓN CLÍNICA Y EVENTO FINAL

Paciente felino con diagnóstico previo de proceso neoplásico hepático (probablemente infiltrativo), cursando con ascitis recurrente y manejo paliativo instaurado.

En la reevaluación del día de hoy, el paciente ingresa en estado clínico severamente comprometido, evidenciándose:

- Recurrencia de ascitis de rápida instauración
- Anorexia de aproximadamente 4 días de evolución
- Postración marcada, decaimiento severo y aislamiento (permanencia en decúbito en rincón)
- Deterioro significativo de la condición general y del estado de bienestar

Dado el carácter progresivo de la enfermedad de base, el pronóstico desfavorable y el compromiso severo de la calidad de vida, se considera que el paciente se encuentra en fase terminal.

Se realiza comunicación detallada con la propietaria, explicando estado clínico actual, evolución esperada y alternativas terapéuticas, concluyendo que no existen opciones curativas y que la continuación del manejo implicaría prolongación del sufrimiento.

Por solicitud expresa de la propietaria, y bajo criterio médico plenamente justificado desde el punto de vista ético y clínico, se procede a la realización de eutanasia humanitaria.

El procedimiento se lleva a cabo conforme a protocolos establecidos, garantizando:

- Minimización del estrés y dolor
- Inducción adecuada de inconsciencia previa
- Muerte sin sufrimiento

Se confirma el fallecimiento mediante ausencia de signos vitales.

CONCLUSIÓN:
Eutanasia humanitaria indicada y realizada en paciente con enfermedad neoplásica avanzada, ascitis recurrente y deterioro severo del estado general, priorizando bienestar y evitando sufrimiento innecesario.

Fecha: 2026-03-18 15:37:25

Nota de Evolución

CONCLUSIONES Y PLAN TERAPÉUTICO

Paciente felino con cuadro clínico caracterizado por distensión abdominal progresiva, asociado a ascitis de evolución crónica.

De acuerdo con los hallazgos paraclínicos:

1. **Citología de líquido abdominal:**
    - Presencia de abundante celularidad linfoide atípica compatible con **proliferación neoplásica, altamente sugestiva de linfoma**
    - Componente inflamatorio neutrofílico concomitante.
2. **Ecografía abdominal:**
    - Hígado con alteración difusa de ecotextura y lesión focal de gran tamaño (≈4.6 x 4.4 cm)
    - Ascitis moderada con signos de peritonitis
    - Hallazgos altamente sugestivos de **proceso neoplásico hepático, probablemente infiltrativo**
3. **Análisis de líquido abdominal:**
    - Líquido turbio, densidad elevada (1.028)
    - Presencia de cocos Gram positivos
    - Compatible con **exudado inflamatorio con componente infeccioso secundario**
4. **Bioquímica sanguínea:**
    - Hipoalbuminemia leve (2.7 g/dL)

- Azotemia leve (BUN elevado)
- Enzimas hepáticas dentro de rango o discretamente elevadas

IMPRESIÓN DIAGNÓSTICA INTEGRADA

- **Linfoma abdominal (probablemente hepático o multicéntrico infiltrativo)**
- **Ascitis secundaria multifactorial:**
  - Neoplasia
  - Hipoalbuminemia
  - Inflamación/peritonitis
- **Peritonitis bacteriana secundaria (Gram positivos)**

ENFOQUE TERAPÉUTICO

Dado que el propietario opta por manejo paliativo, se instaura tratamiento dirigido a:

- Control de ascitis
- Disminución de carga tumoral (paliativa)
- Manejo de infección secundaria
- Optimización del confort y calidad de vida

Fecha: 2026-03-11 00:00:00

Motivo de consulta

 # 221

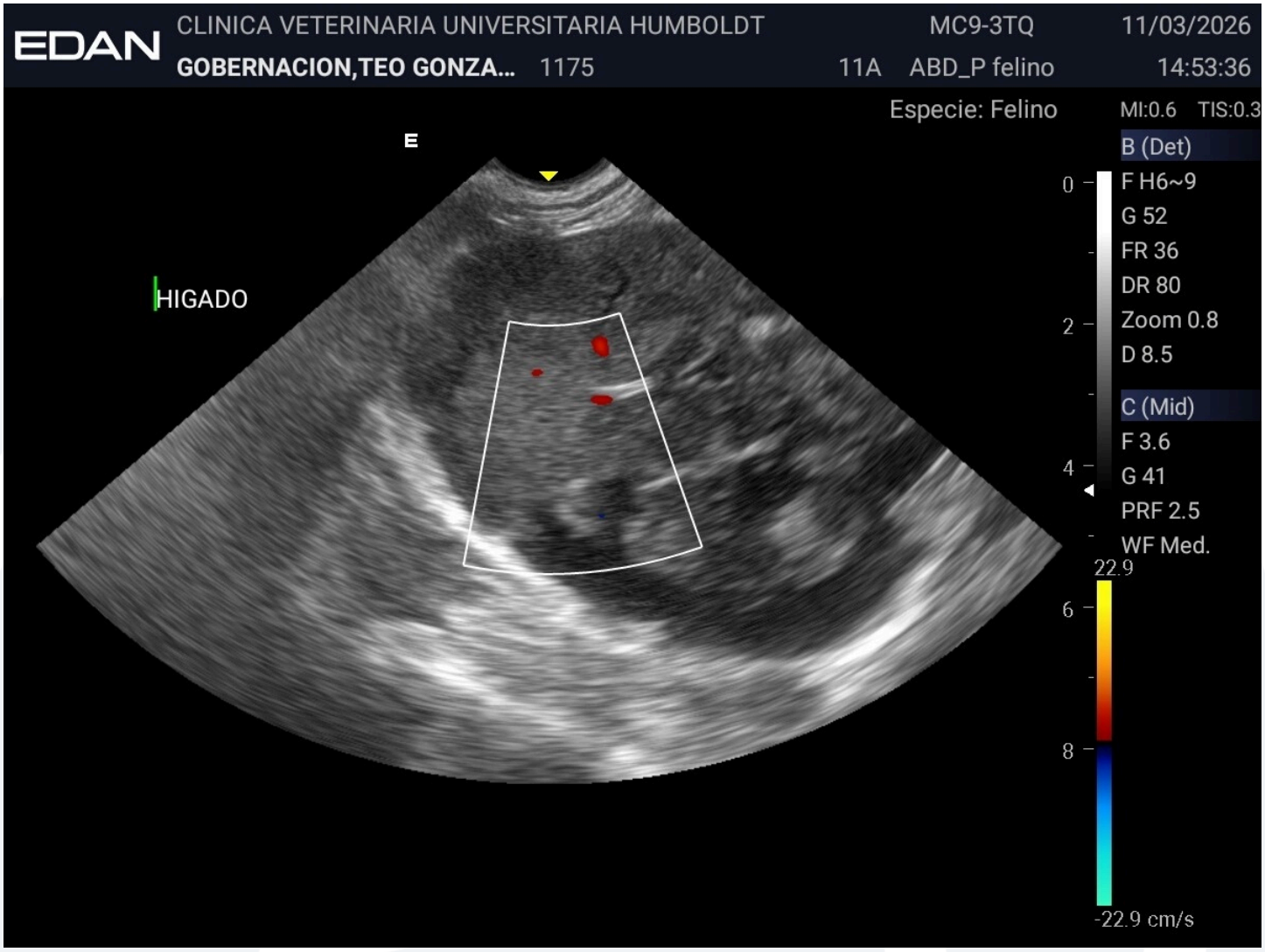
Reporte Clínico General

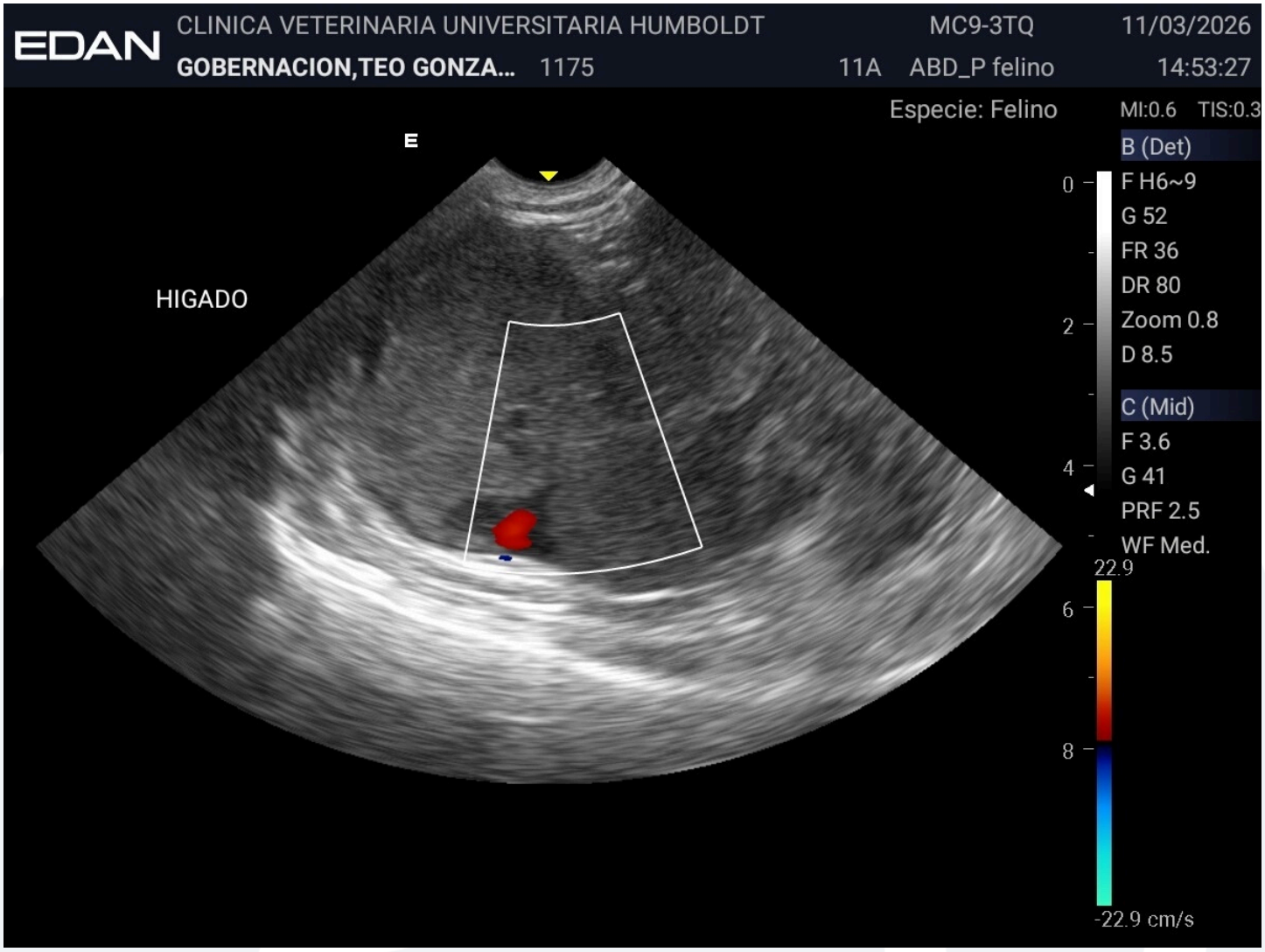
Esterilizado	Sí

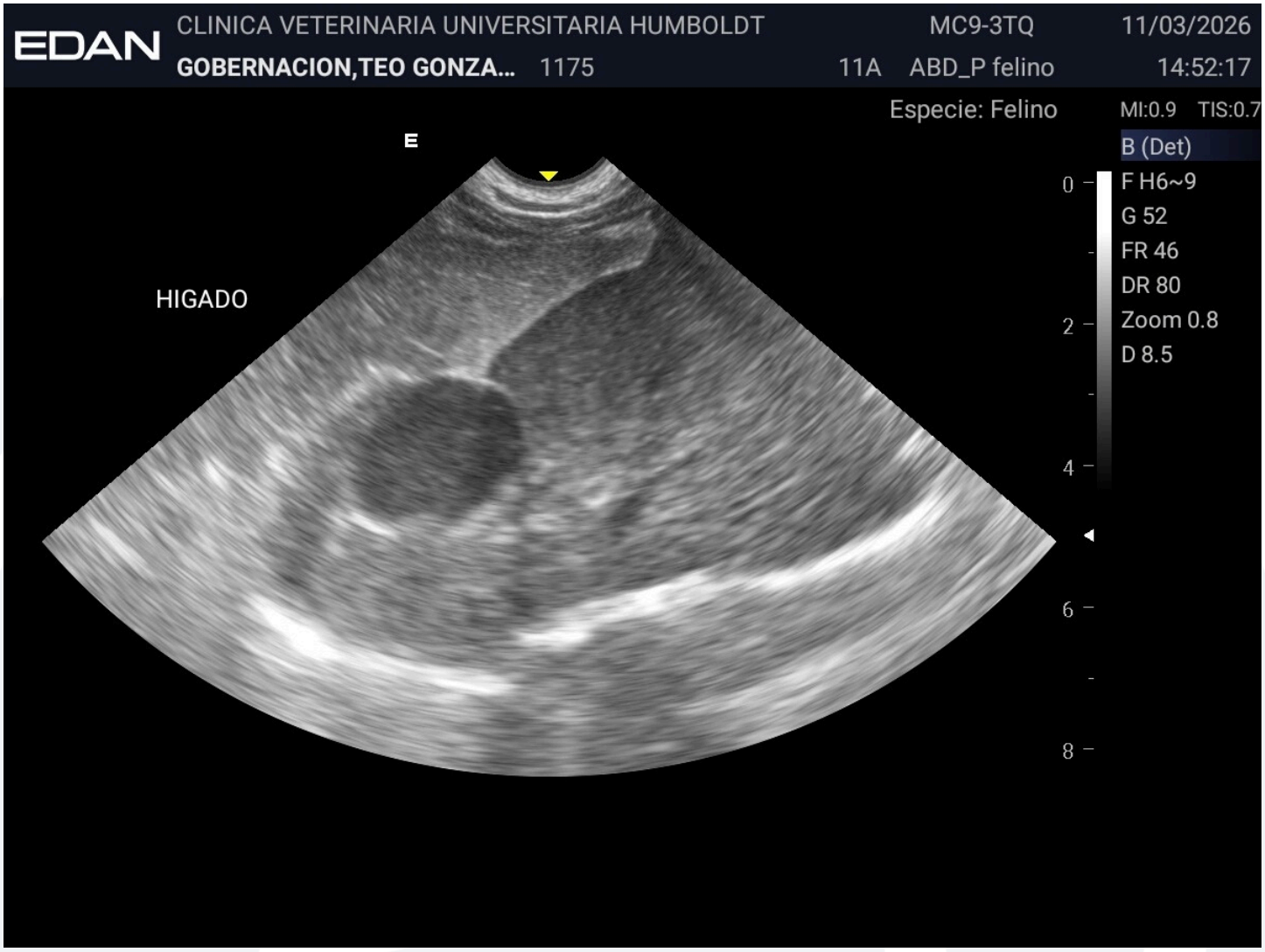
Cristian Caicedo Quintero

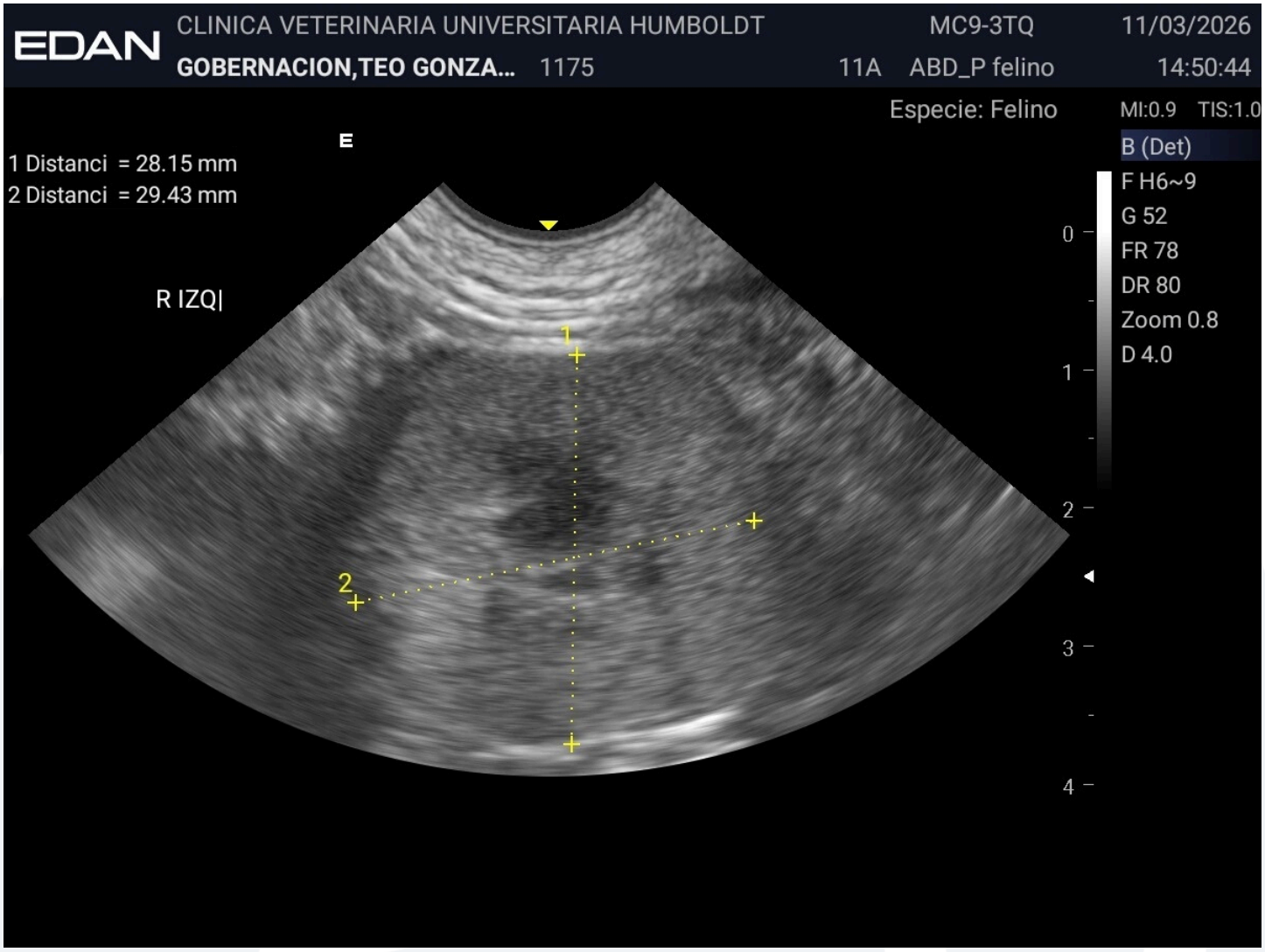
Firma del Veterinario

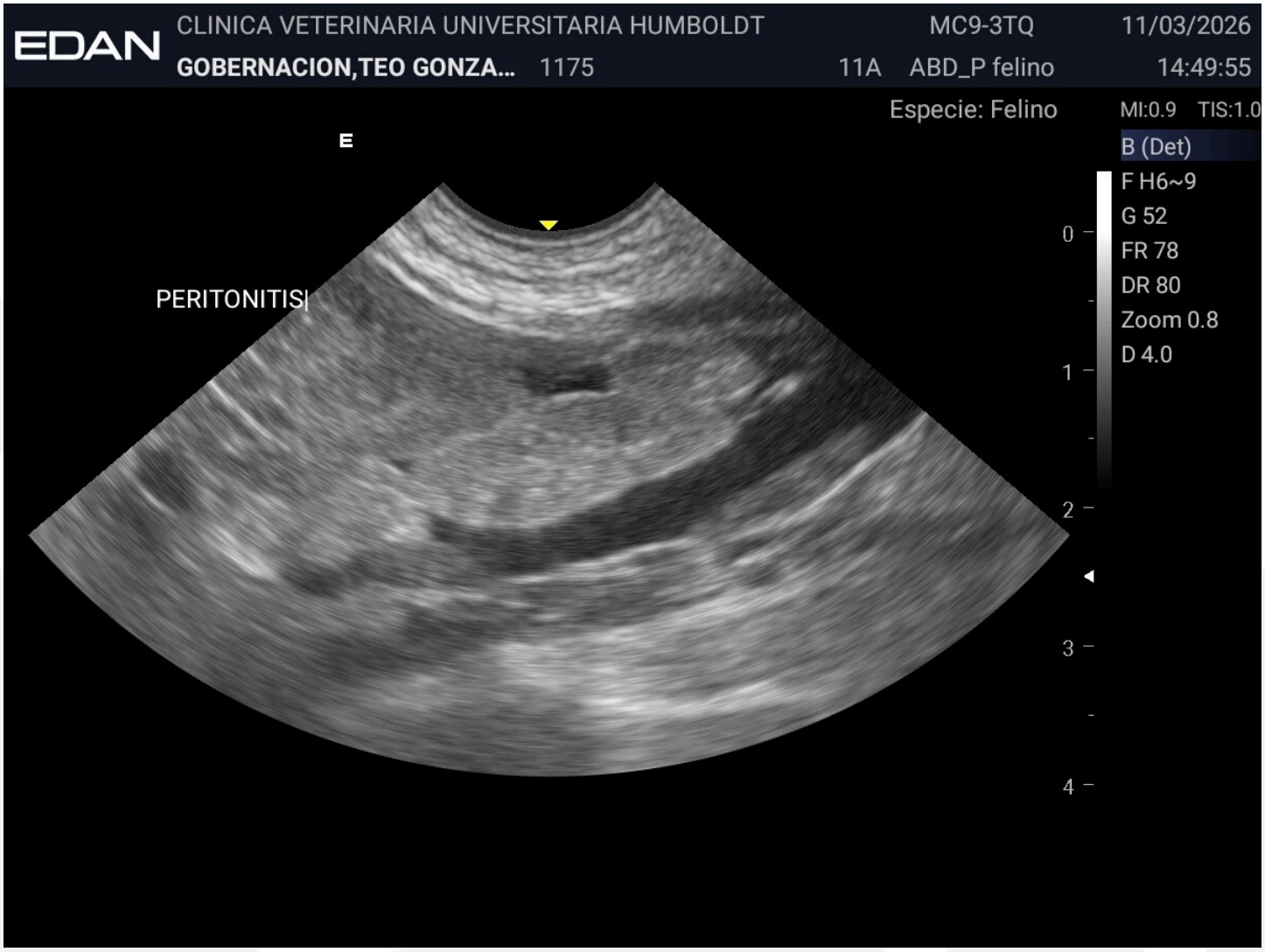
Fecha: 2026-03-11 00:00:00
Propietario: DEPARTAMENTO DEL QUINDIO 2026
Paciente: TEO GONZALES-LA TEBAIDA QUINDIO
Especie: Felino
Raza: D.S.H
Sexo: Macho

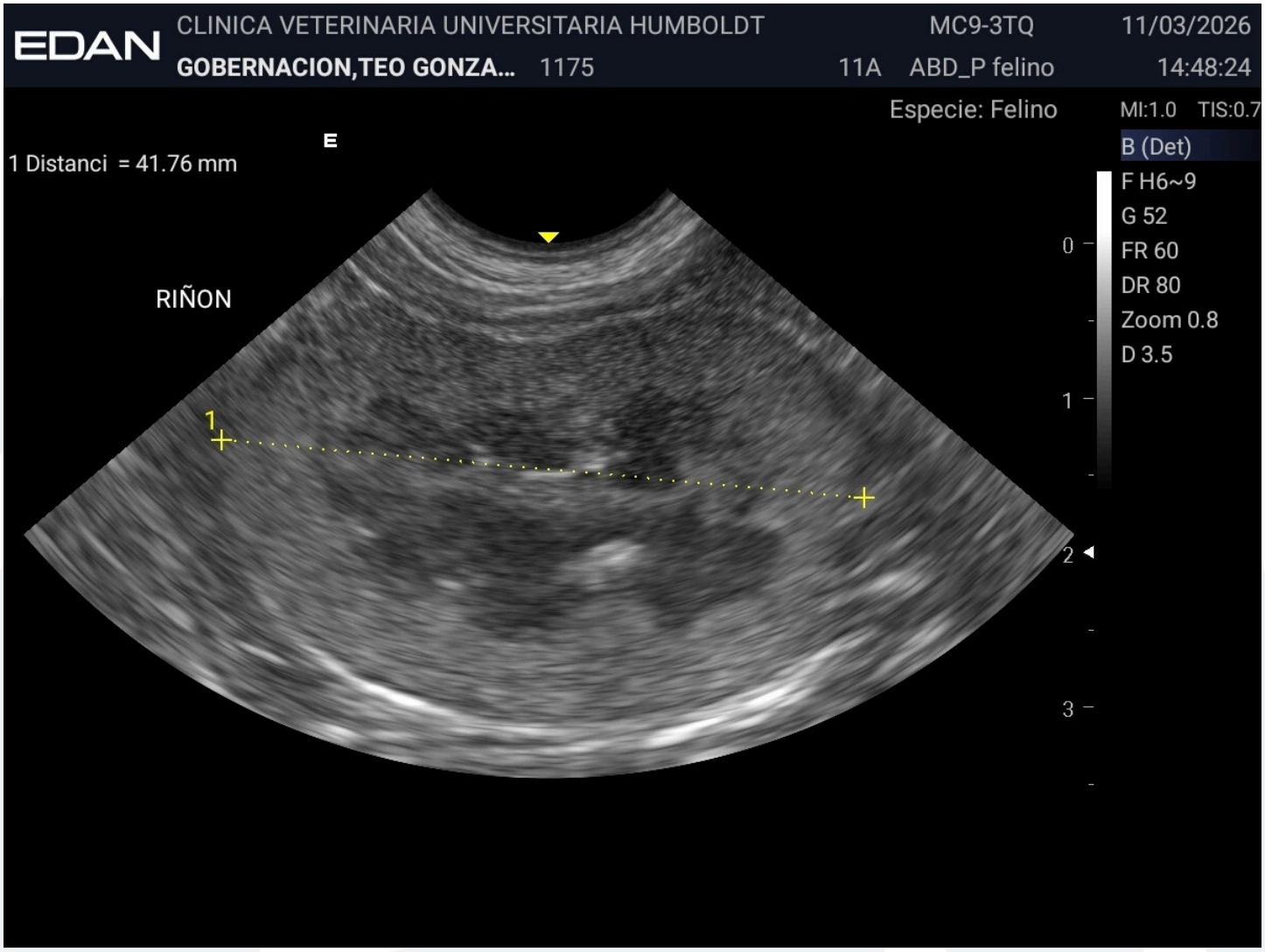

EDAN
CLINICA VETERINARIA UNIVERSITARIA HUMBOLDT
MC9-3TQ
11/03/2026
GOBERNACION,TEO GONZA... 1175
11A ABD_P felino
14:53:36
Especie: Felino
MI:0.6 TIS:0.3
E
HIGADO
B (Det)
F H6~9
G 52
FR 36
DR 80
Zoom 0.8
D 8.5
C (Mid)
F 3.6
G 41
PRF 2.5
WF Med.
22.9
-22.9 cm/s
0
2
4
6
8

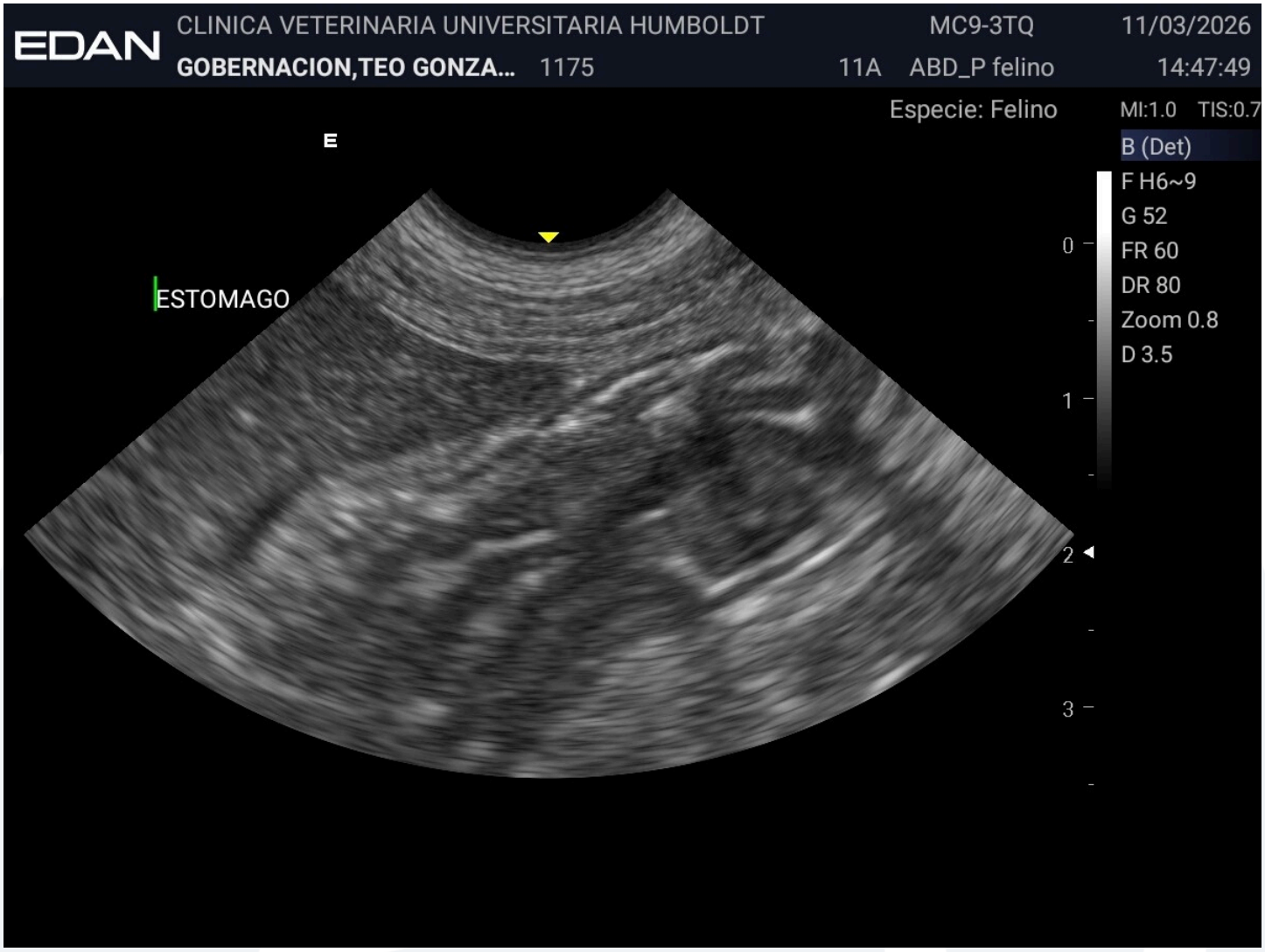

EDAN
CLINICA VETERINARIA UNIVERSITARIA HUMBOLDT
MC9-3TQ
11/03/2026
GOBERNACION,TEO GONZA... 1175
11A ABD_P felino
14:53:27
Especie: Felino
MI:0.6 TIS:0.3
E
HIGADO
B (Det)
F H6~9
G 52
FR 36
DR 80
Zoom 0.8
D 8.5
C (Mid)
F 3.6
G 41
PRF 2.5
WF Med.
22.9
-22.9 cm/s

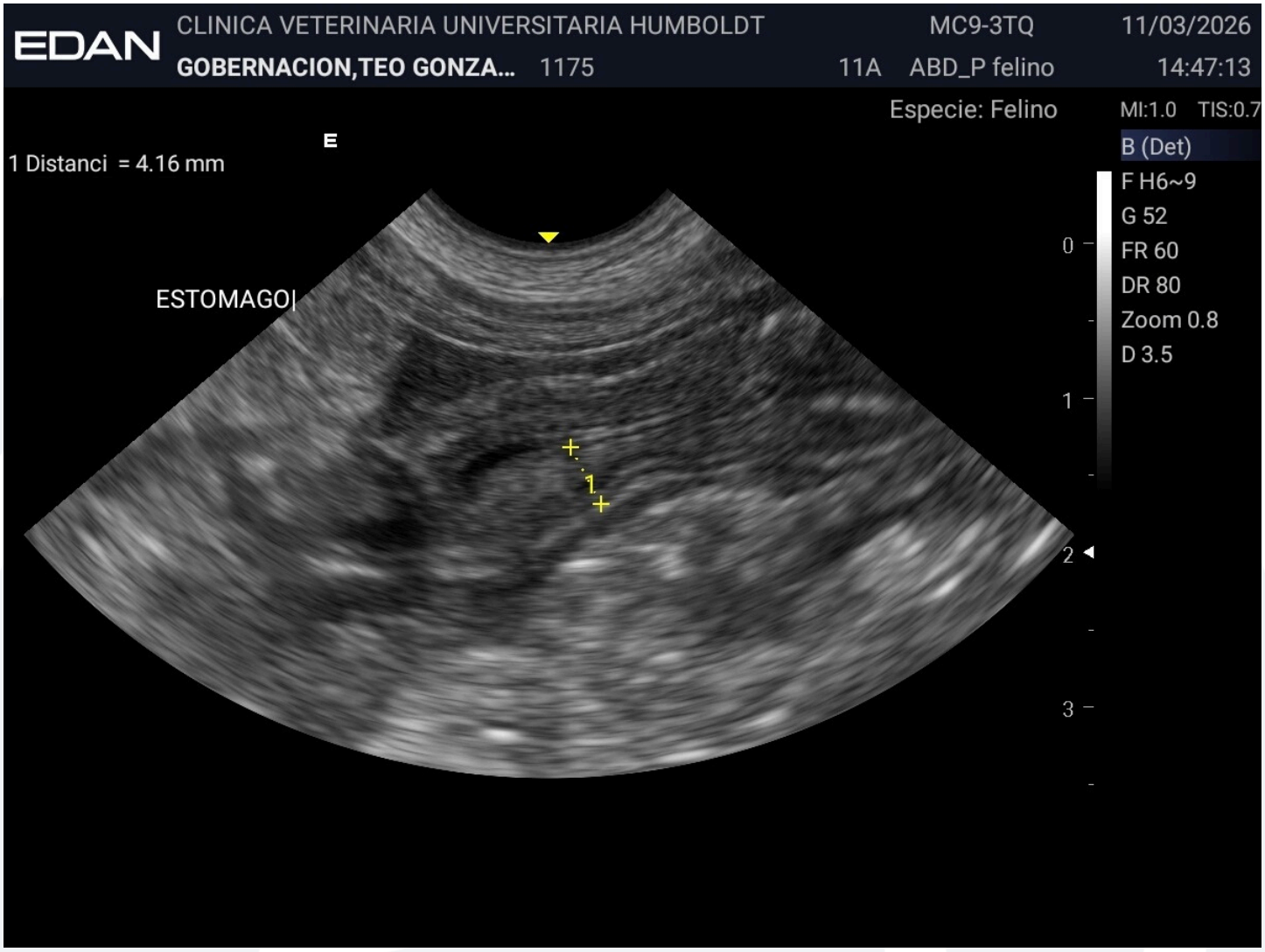

EDAN
CLINICA VETERINARIA UNIVERSITARIA HUMBOLDT
MC9-3TQ
11/03/2026
GOBERNACION,TEO GONZA... 1175
11A ABD_P felino
14:52:17
Especie: Felino
MI:0.9 TIS:0.7
B (Det)
F H6~9
G 52
FR 46
DR 80
Zoom 0.8
D 8.5
HIGADO
0
2
4
6
8

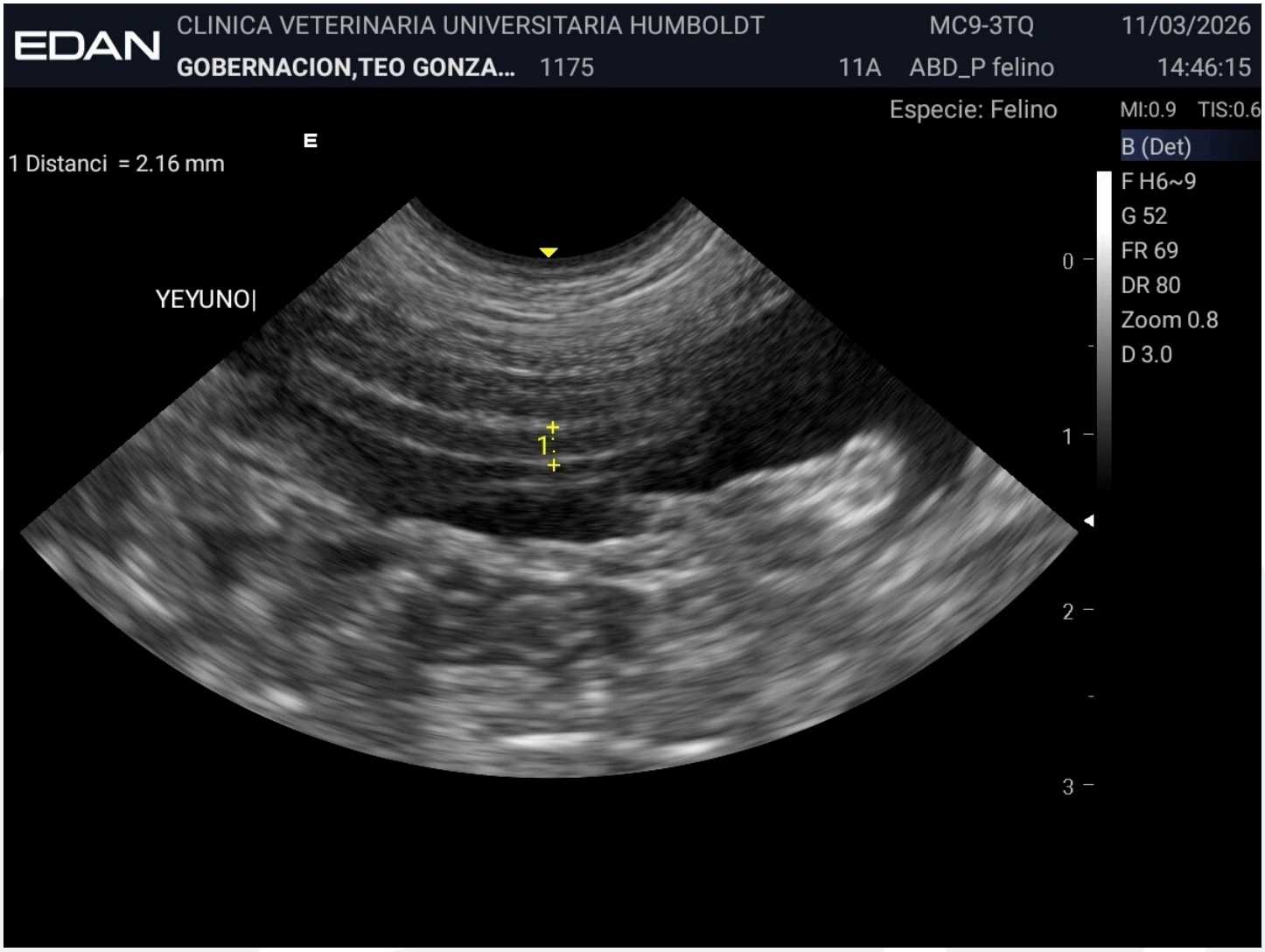

EDAN
CLINICA VETERINARIA UNIVERSITARIA HUMBOLDT
MC9-3TQ
11/03/2026
GOBERNACION,TEO GONZA... 1175
11A ABD_P felino
14:50:44
Especie: Felino
MI:0.9 TIS:1.0
1 Distanci = 28.15 mm
2 Distanci = 29.43 mm
R IZQ
B (Det)
F H6~9
G 52
FR 78
DR 80
Zoom 0.8
D 4.0
0
1
2
3
4

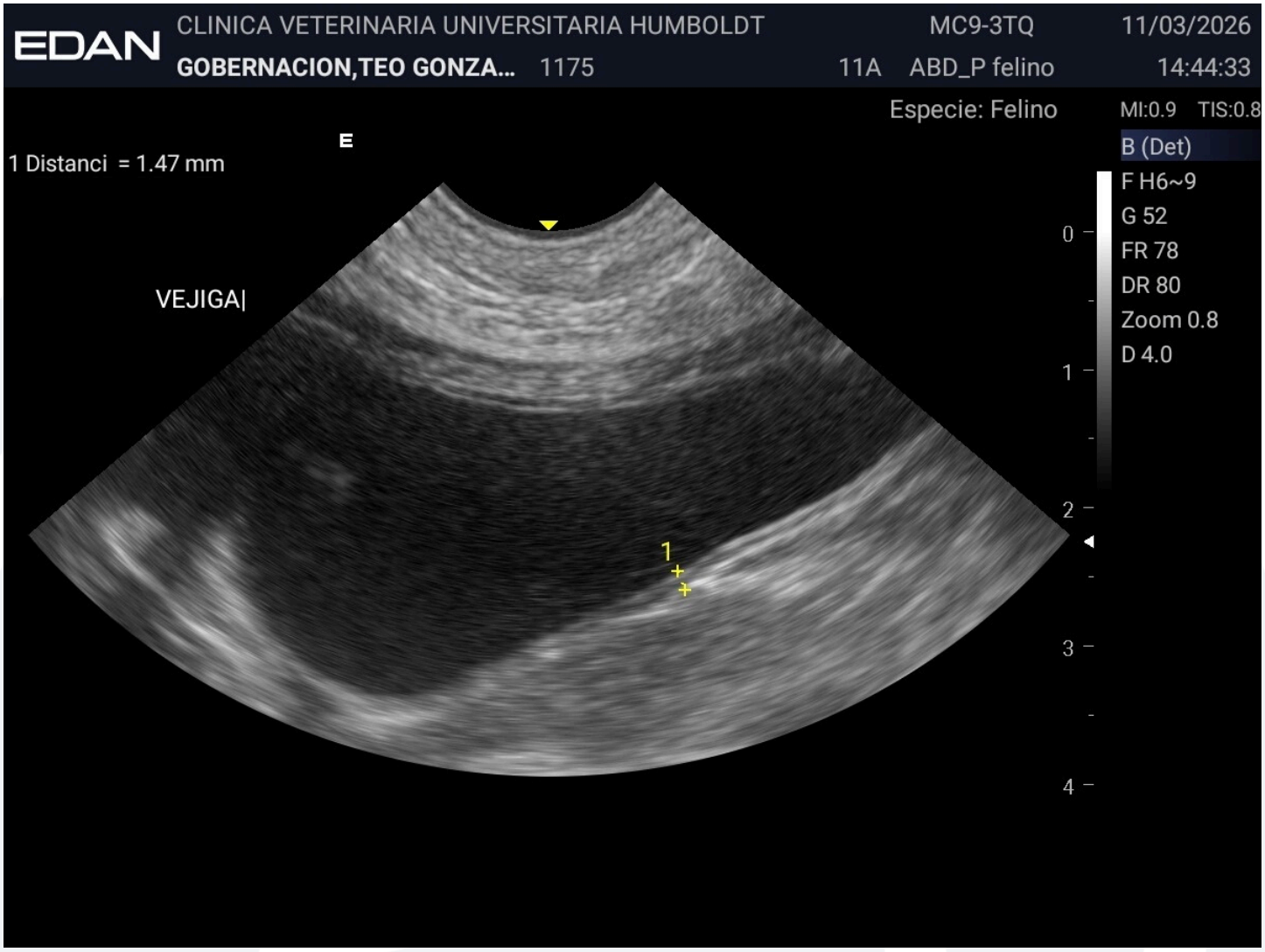

EDAN
CLINICA VETERINARIA UNIVERSITARIA HUMBOLDT
MC9-3TQ
11/03/2026
GOBERNACION,TEO GONZA... 1175
11A ABD_P felino
14:49:55
Especie: Felino
MI:0.9 TIS:1.0
B (Det)
F H6~9
G 52
FR 78
DR 80
Zoom 0.8
D 4.0
PERITONITIS
0
1
2
3
4

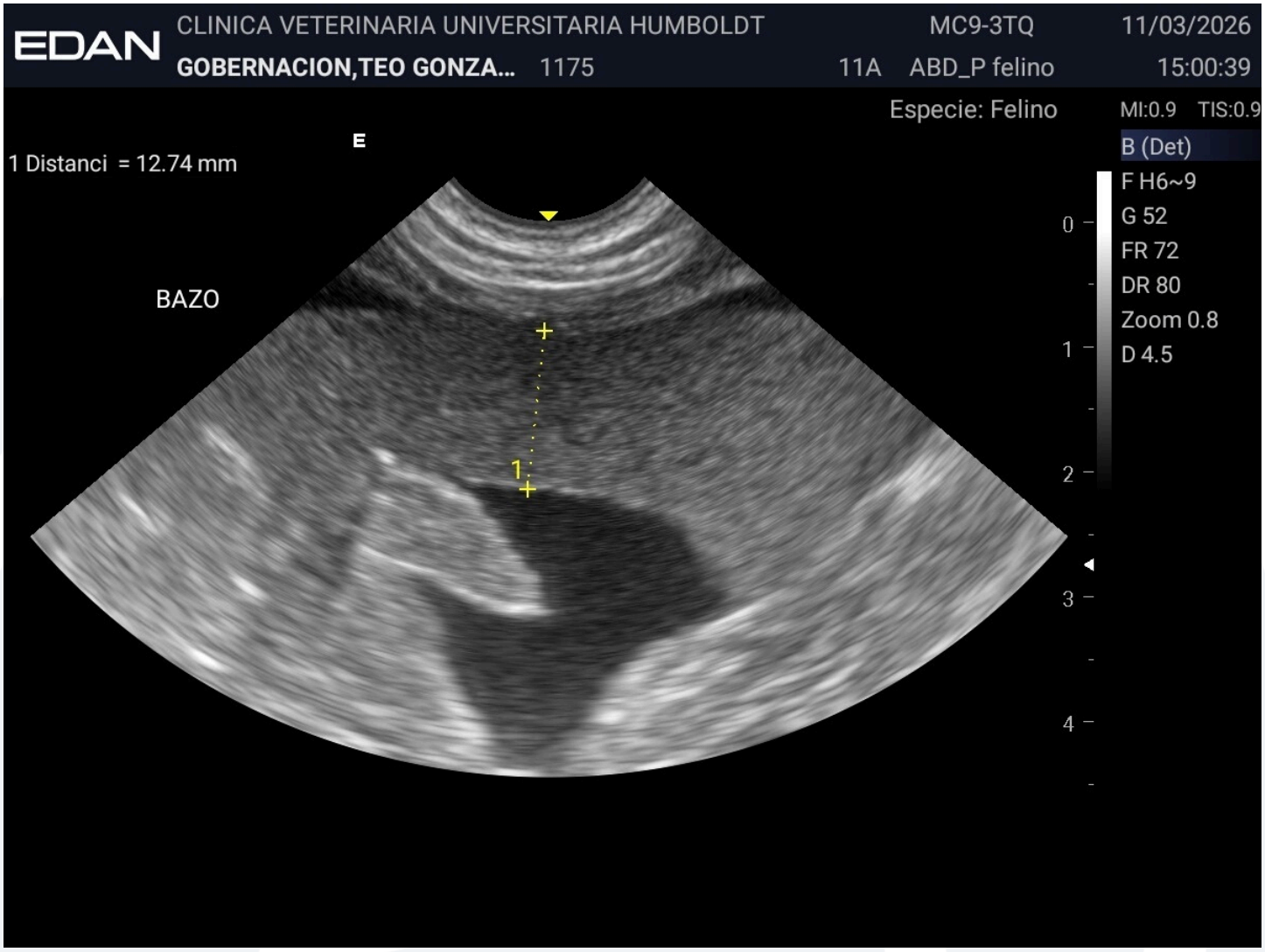

EDAN
CLINICA VETERINARIA UNIVERSITARIA HUMBOLDT
MC9-3TQ
11/03/2026
GOBERNACION,TEO GONZA... 1175
11A ABD_P felino
14:48:24
Especie: Felino
MI:1.0 TIS:0.7
B (Det)
F H6~9
G 52
FR 60
DR 80
Zoom 0.8
D 3.5
1 Distanci = 41.76 mm
RIÑON
0
1
2
3

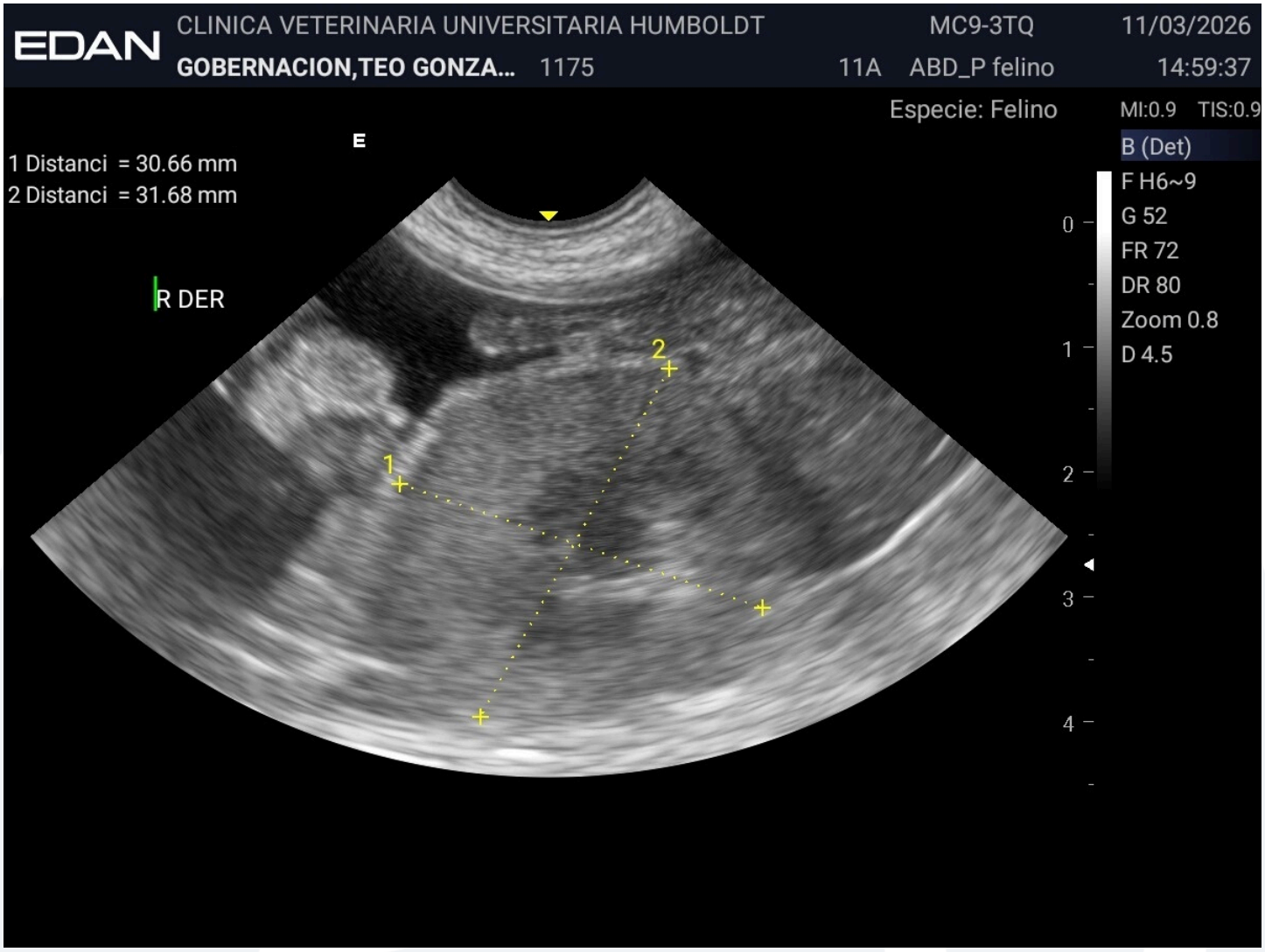

EDAN
CLINICA VETERINARIA UNIVERSITARIA HUMBOLDT
MC9-3TQ
11/03/2026
GOBERNACION,TEO GONZA... 1175
11A ABD_P felino
14:47:49
Especie: Felino
MI:1.0 TIS:0.7
B (Det)
F H6~9
G 52
FR 60
DR 80
Zoom 0.8
D 3.5
E
ESTOMAGO
0
1
2
3

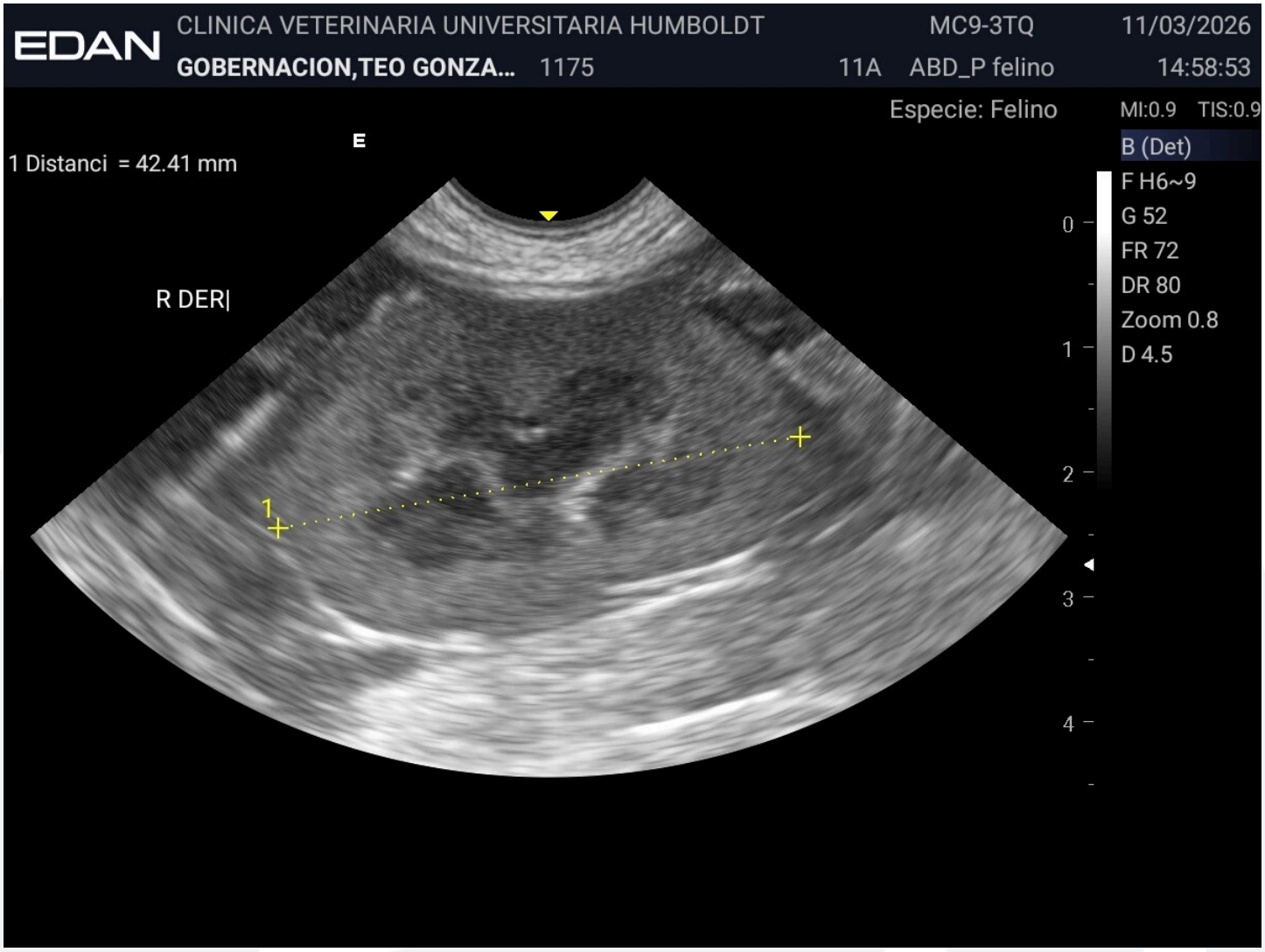

EDAN
CLINICA VETERINARIA UNIVERSITARIA HUMBOLDT
MC9-3TQ
11/03/2026
GOBERNACION,TEO GONZA... 1175
11A ABD_P felino
14:47:13
Especie: Felino
MI:1.0 TIS:0.7
B (Det)
F H6~9
G 52
FR 60
DR 80
Zoom 0.8
D 3.5
1 Distanci = 4.16 mm
E
ESTOMAGO
0
1
2
3

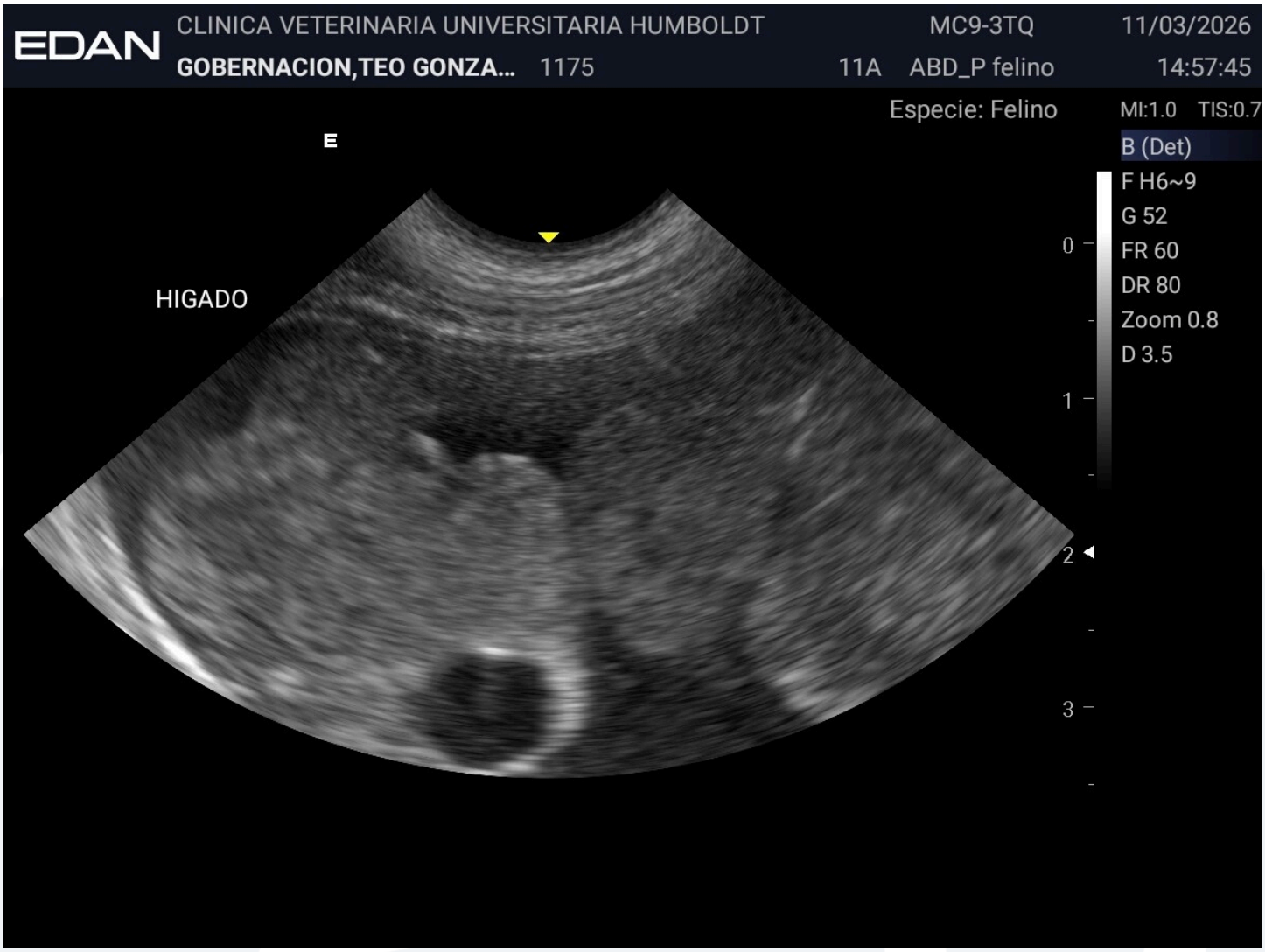

EDAN
CLINICA VETERINARIA UNIVERSITARIA HUMBOLDT
MC9-3TQ
11/03/2026
GOBERNACION,TEO GONZA... 1175
11A ABD_P felino
14:46:15
Especie: Felino
MI:0.9 TIS:0.6
1 Distanci = 2.16 mm
YEYUNO
B (Det)
F H6~9
G 52
FR 69
DR 80
Zoom 0.8
D 3.0
0
1
2
3

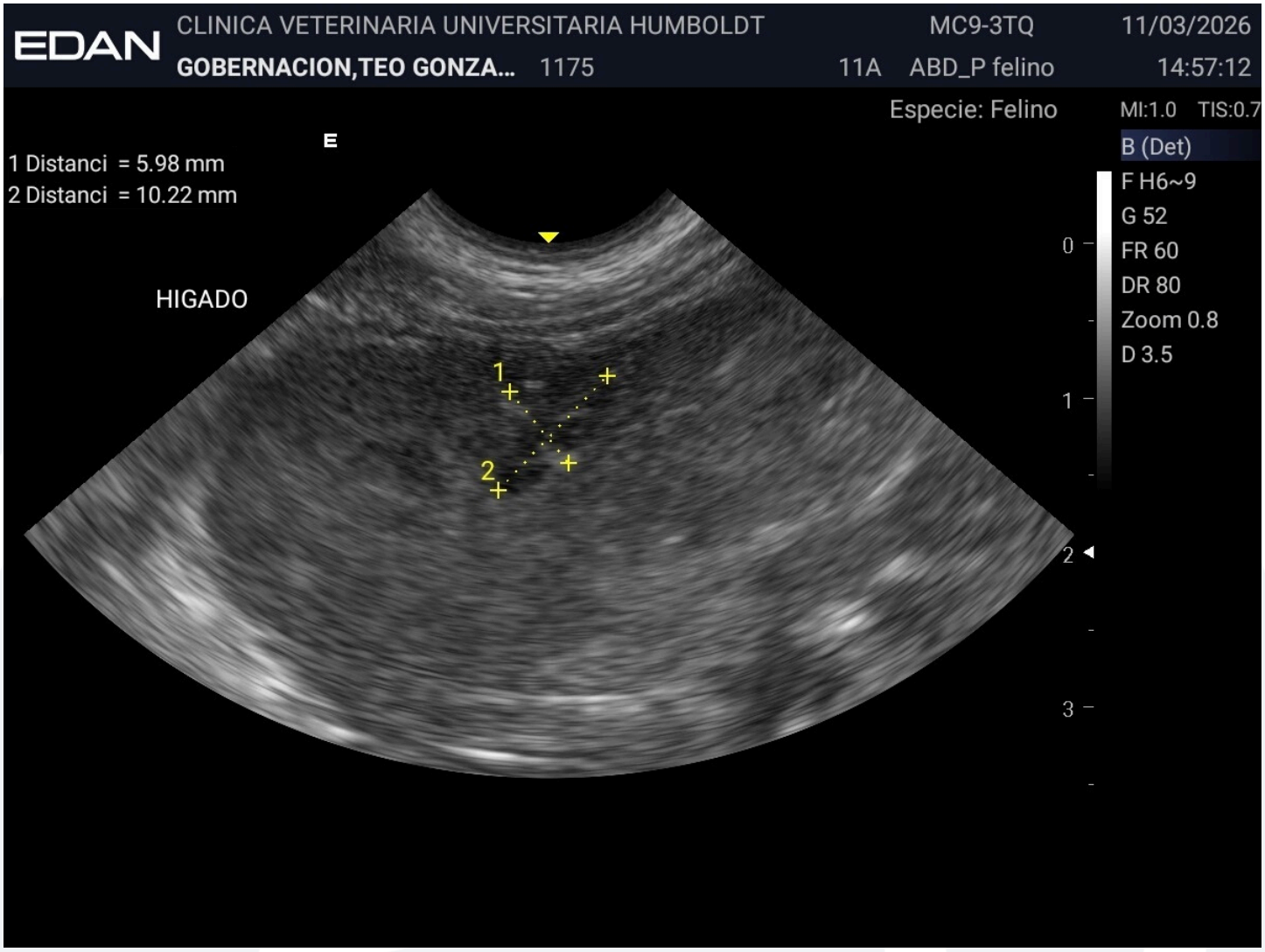

EDAN
CLINICA VETERINARIA UNIVERSITARIA HUMBOLDT
MC9-3TQ
11/03/2026
GOBERNACION,TEO GONZA... 1175
11A ABD_P felino
14:44:33
Especie: Felino
MI:0.9 TIS:0.8
B (Det)
F H6~9
G 52
FR 78
DR 80
Zoom 0.8
D 4.0
1 Distanci = 1.47 mm
VEJIGA
0
1
2
3
4

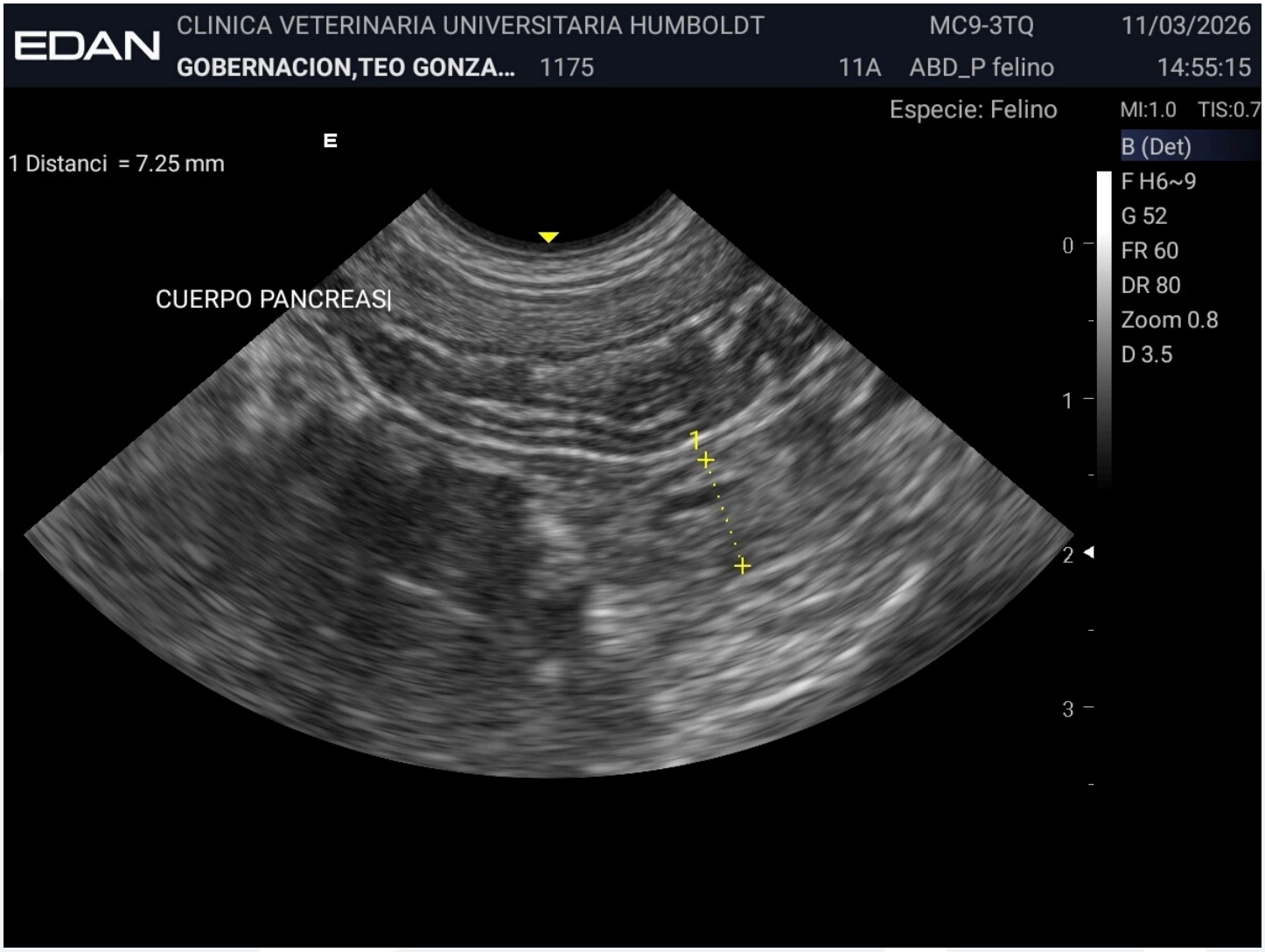

EDAN
CLINICA VETERINARIA UNIVERSITARIA HUMBOLDT
MC9-3TQ
11/03/2026
GOBERNACION,TEO GONZA... 1175
11A ABD_P felino
15:00:39
Especie: Felino
MI:0.9 TIS:0.9
1 Distanci = 12.74 mm
E
BAZO
B (Det)
F H6~9
G 52
FR 72
DR 80
Zoom 0.8
D 4.5
0
1
2
3
4

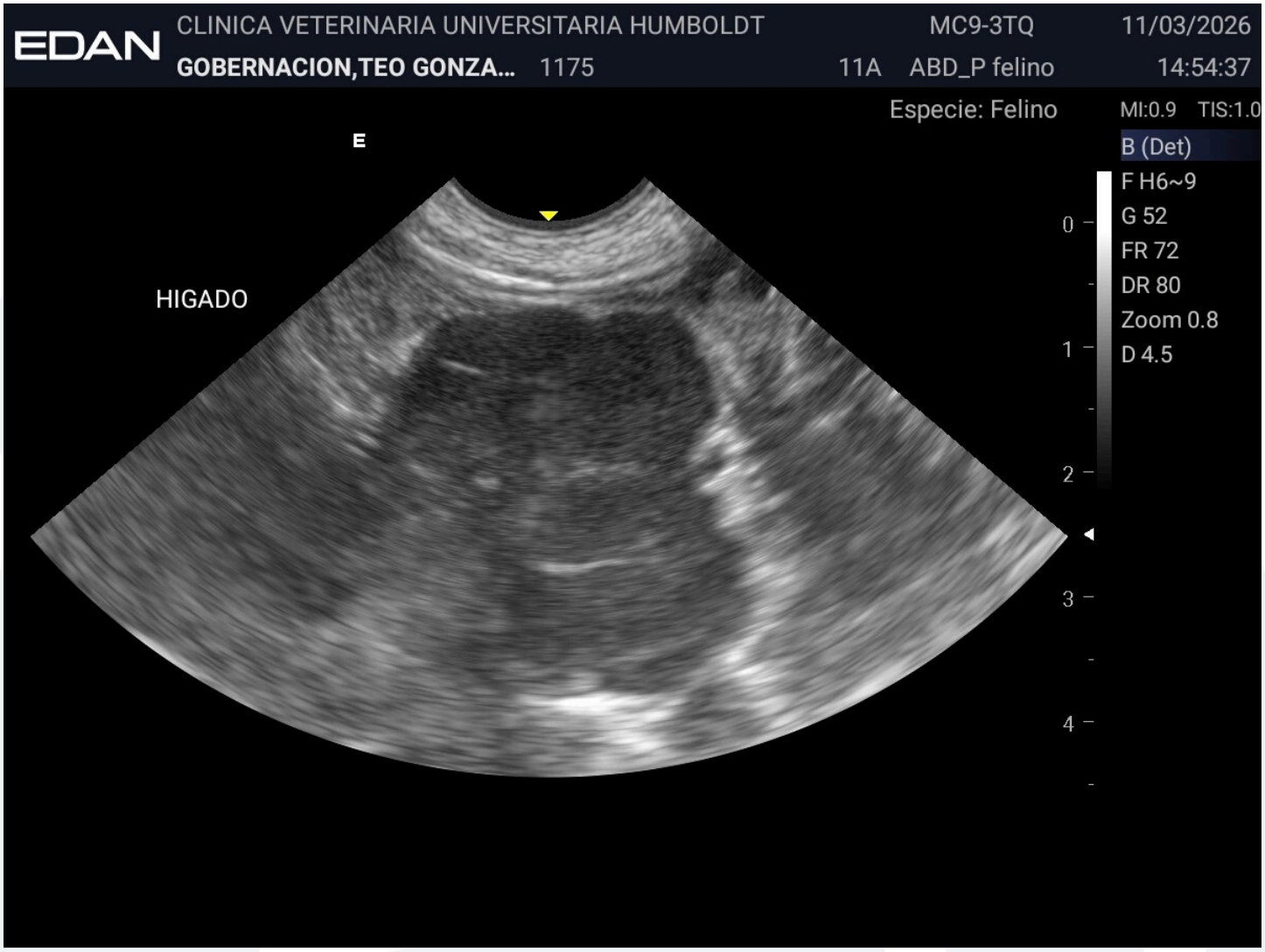

EDAN
CLINICA VETERINARIA UNIVERSITARIA HUMBOLDT
MC9-3TQ
11/03/2026
GOBERNACION,TEO GONZA... 1175
11A ABD_P felino
14:59:37
Especie: Felino
MI:0.9 TIS:0.9
1 Distanci = 30.66 mm
2 Distanci = 31.68 mm
R DER
B (Det)
F H6~9
G 52
FR 72
DR 80
Zoom 0.8
D 4.5

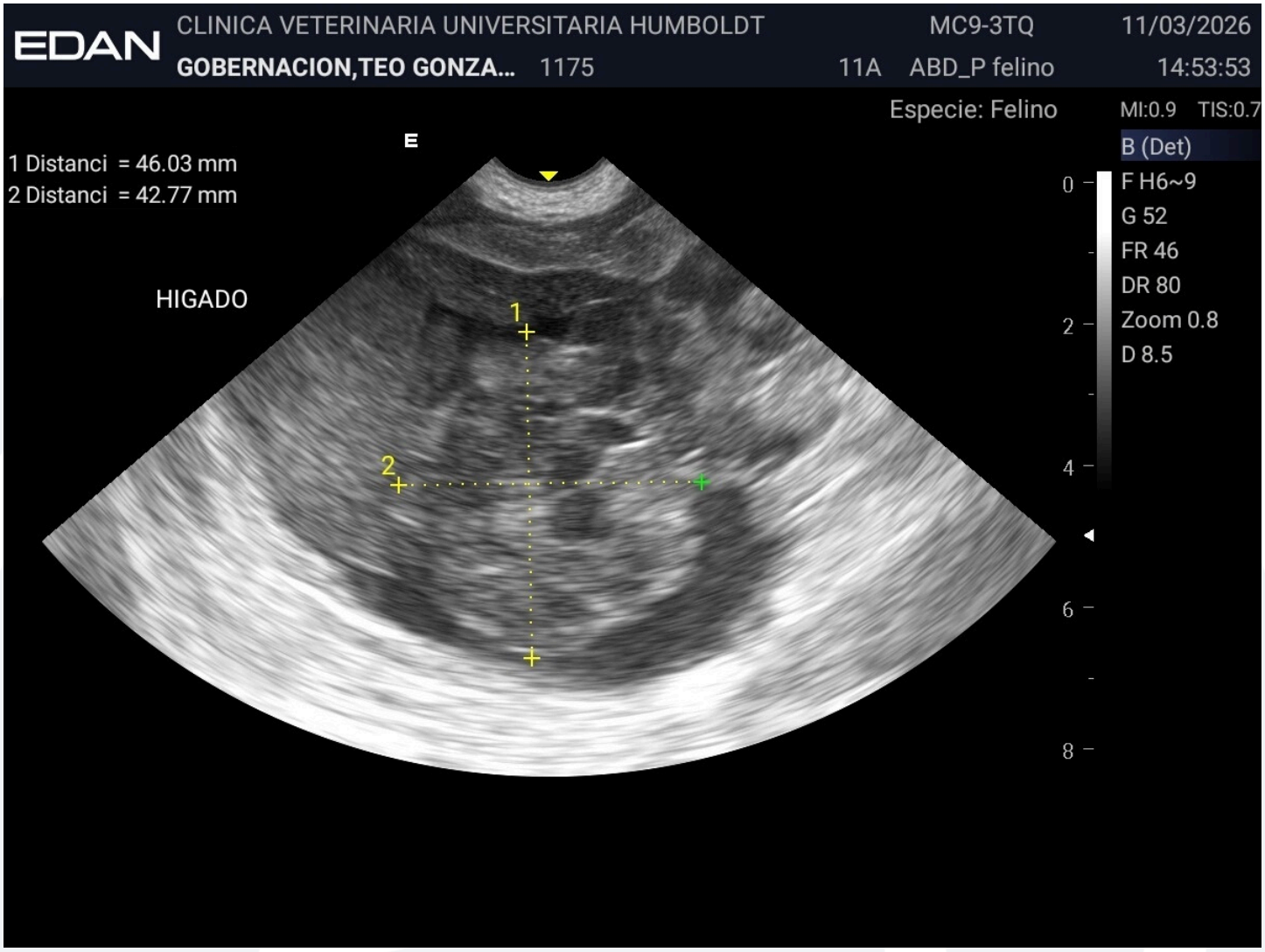

EDAN
CLINICA VETERINARIA UNIVERSITARIA HUMBOLDT
MC9-3TQ
11/03/2026
GOBERNACION,TEO GONZA... 1175
11A ABD_P felino
14:58:53
Especie: Felino
MI:0.9 TIS:0.9
1 Distanci = 42.41 mm
E
R DER
B (Det)
F H6~9
G 52
FR 72
DR 80
Zoom 0.8
D 4.5
0
1
2
3
4


EDAN
CLINICA VETERINARIA UNIVERSITARIA HUMBOLDT
MC9-3TQ
11/03/2026
GOBERNACION,TEO GONZA... 1175
11A ABD_P felino
14:57:45
Especie: Felino
MI:1.0 TIS:0.7
B (Det)
F H6~9
G 52
FR 60
DR 80
Zoom 0.8
D 3.5
E
HIGADO
0
1
2
3


EDAN
CLINICA VETERINARIA UNIVERSITARIA HUMBOLDT
MC9-3TQ
11/03/2026
GOBERNACION,TEO GONZA... 1175
11A ABD_P felino
14:57:12
Especie: Felino
MI:1.0 TIS:0.7
B (Det)
F H6~9
G 52
FR 60
DR 80
Zoom 0.8
D 3.5
1 Distanci = 5.98 mm
2 Distanci = 10.22 mm
HIGADO
0
1
2
3


EDAN
CLINICA VETERINARIA UNIVERSITARIA HUMBOLDT
MC9-3TQ
11/03/2026
GOBERNACION,TEO GONZA... 1175
11A ABD_P felino
14:55:15
Especie: Felino
MI:1.0 TIS:0.7
B (Det)
F H6~9
G 52
FR 60
DR 80
Zoom 0.8
D 3.5
1 Distanci = 7.25 mm
CUERPO PANCREAS
0
1
2
3


EDAN
CLINICA VETERINARIA UNIVERSITARIA HUMBOLDT
MC9-3TQ
11/03/2026
GOBERNACION,TEO GONZA... 1175
11A ABD_P felino
14:54:37
Especie: Felino
MI:0.9 TIS:1.0
B (Det)
F H6~9
G 52
FR 72
DR 80
Zoom 0.8
D 4.5
E
HIGADO
0
1
2
3
4



Informe:

Comentario:

Retroperitoneo: El retroperitoneo pudo ser adecuadamente estudiado; no se observan ganglios linfáticos aumentados de tamaño,se aprecia escaso liquido libre en espacio retroperitoneal.

Hígado: Se observa hígado de contornos irregulares y bordes redondeados, con alteración difusa de la ecotextura parenquimatosa, la cual se aprecia heterogénea.A nivel del lóbulo lateral derecho se identifica lesión focal heterogénea de gran tamaño, con medidas aproximadas de 4.6 × 4.4 cm, que presenta ecotextura mixta con áreas anecoicas intralesionales, de contornos irregulares y parcialmente mal definidos.El

parénquima hepático adyacente, particularmente hacia el lóbulo medial derecho y región del lóbulo caudado, se observa heterogéneo y con márgenes redondeados, sugiriendo compromiso parenquimatoso adicional.Mediante evaluación Doppler se evidencia vascularización intralesional.Se observa ascitis interlobar.

Vesícula biliar/ vías biliares :Tamaño normal, calibre conservado, sin evidencia de engrosamientos inflamatorios de la pared, cálculos o formación de barro biliar.

Tracto gastrointestinal: El espesor de la pared del estómago, que se encuentra dentro del rango normal(0.4cm).

No hay indicios de engrosamiento focal de la pared del estómago/ intestino delgado(0.21cm) y colon.

Peristaltismo normal.

Pancreas : Parénquima homogéneo sin evidencia de lesiones focales ni inflamación. Se visualiza rama derecha , cuerpo rama izquierda y ducto y se encuentran con diametro dentro del rango normal.

Riñones : Ambos riñones son adecuadamente visibles, con movilidad respiratoria normal y con un eje longitudinal dentro del rango normal. Riñon derecho 4.2cm,riñon izquierdo 4.1cm.

El parénquima es homogéneo bilateralmente y de ancho normal.

La relación corteza/médula es adecuada . No hay evidencia de cálculos, estasis urinaria o lesiones expansivas patológicas.

Bazo: El bazo es homogéneo y de tamaño normal (1.27cm)de acuerdo con la edad del paciente No hay evidencia de lesiones focales.

Cavidad abdominal: Se evidencia liquido libre abdominal (ascitis)ubicado en mesogastrio,epigastrio tanto en lado derecho e izquierdo en cantidad moderada,con peritonitis focal.

Vejiga: La pared es lisa y de espesor normal. No hay evidencia de cálculos, divertículos o ureterocele.

Glandulas adrenales : Se observan con adecuada diferenciación corticomedular, con diámetro del polo caudal dentro de rango normal según el tamaño del paciente . No se observan lesiones focales.

Conclusiones

Cambios ecografícos en higado altamente sugestivos de proceso neoplásico hepático,se recomienda realizar biopsia para confirmar diagnóstico.

Ascitis y peritonitis moderada/severa relacionar con:procesos neoproliferativos,hipoalbuminemia,afectaciones cardiopulmonares.

Nota:Relacionar los hallazgos con la clinica del paciente.

Interpretado por

Cristian Caicedo Q

MVZ TP: 31899

Posgrado en ecografia UNICEN 2023

Fecha: 2026-03-03 15:46:49

Motivo de consulta *FALLA RENAL*

Reporte Clínico General

Esterilizado	Sí
Anamnesis	El tiene falla renal, el lo que hizo fue inscribirnos en un subsidio, y por eso nos mando por aquí, esta inflamado mucho, y con el medicamento que el le mando no ha desinflamado (no tiene enfermedad renal) tiene proteinas totales, le estamos comprando uno para falla renal, realmente el comia donkat,

Julian Ordoñez
T.P. 36374
Firma del Veterinario

Fecha: 2026-03-03 14:40:00

Nota de Evolución

REPORTE ANALISIS DE LIQUIDO ADBOMINAL O PERITONEAL

Fecha: 2026-02-27 16:11:58

Motivo de consulta *Examén hemograma # 818*

Reporte Clínico General

Esterilizado	Sí

Jesica Natalia Graciano Márquez

Firma del Veterinario

Resultado Cuadro Hemático

Fecha: 2026-02-27 16:11:58

Características	Limite Inferior	Limite Superior	Resultado
Proteinas Plasmaticas	5.7	8.9	6.8
Eritrocitos	5	10	8.7

Hemoglobina	8.5	15.3	13
CHCM	29	36	425*
HCM	11.8	18	15
VCM	38.8	54	35*
Hematocrito	26	47	31
Recuento Total Leucocitos	5.5	19.5	14.1
PDW	12	17.5	13.5
PCT	0.9	7	3.9
RDWSD	26.4	43.1	29.5
RDWCV	16	23	20.9*
Plaquetas	170	600	373
Hemoparasitos	-	-	*

	Limite Inferior (Valor Absoluto)	Limite Superior (Valor Absoluto)		Valor Absoluto
Neutrofilos Segmentados	(2.5)	(12.58)	81.2	11.4492
Linfocitos	(1.5)	(7.86)	16	2.256
Monocitos	(0)	(1.36)	2.8	0.3948

Recuento Manual

Características	Limite Inferior	Limite Superior	Resultado

Fecha: 2026-02-27 14:05:27

Nota de Evolución

DATOS PROPIETARIO

NOMBRE: MARTHA CONSUELO GONZALEZ PEREZ

CC: 24495424

TEL: 3218477169-3216053006

CORREO: andryhg@gamil.com

DIR: CARRERA OCTAVA # 9-32

LA TEBAIDA QUINDIO

Fecha: 2026-02-27 00:00:00

Motivo de consulta *Examén bioquimica # 429*

Reporte Clínico General

Esterilizado	Sí

Jesica Natalia Graciano Márquez

Firma del Veterinario

Bioquímica

Características	Parámetros Inferior Felinos	Parámetros Superior Felinos	Valor
CREATININA (gr/dl)	0.5	1.9	1.4
GOT-AST(UI/LT)	10	45	19
TGG(UI/LT)	1	8	3
FOSFATASA ALCALINA(AP)(UI/LT)	15	75	37
TRIGLICÉRIDOS mg/dl	25	120	39
ALBUMINA SÉRICA(g/dL)	2.4	3.9	2.7
GLUCOSA PRE(mg/dl)	70	149	92
BILIRRUBINA TOTAL mg/dl	0.1	0.5	0.1
UREA mg/dl	20	65	65

ALT	10	56	45
BUN	7	27	30
Ca	6.2	10.2	9.4

Observaciones:

FOSFORO RANGO REFERENCIAL SUPERIOR: 6.0 INFERIOR: 2.6 TOTAL=5.2